

Zweigeschlechtlicher menschlicher Torso (Classic-Qualität)

1. Beschreibung

Ein in 24 Teile zerlegbarer Torso aus unzerbrechlichem Kunststoff, abwaschbar und unverformbar.
Höhe: 85 cm

Der Kopf ist abnehmbar. Auch die sichtbare linke Gehirnhälfte ist herausnehmbar, damit der Blick auf das Gehirn in einem zur Körpermittellachse parallelen Schnitt freigegeben wird. Das linke Auge kann herausgenommen werden.

Die Brustwand der Frau inklusive der Rippen, der Brustdrüse und der Brust können am Brustkorb befestigt werden. Die männlichen und weiblichen Geschlechtsorgane sind austauschbar.



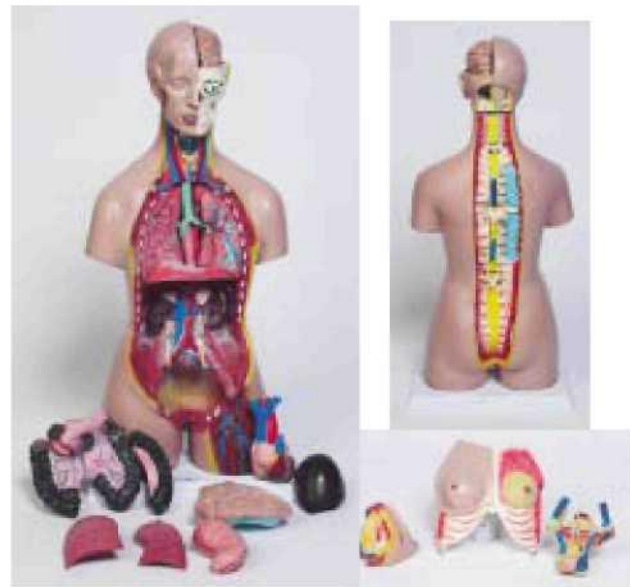

2. Zusammensetzung

Kopf : 1 Teil
Gehirn : 1 Teil
Linkes Auge : 1 Teil
Lunge : 2 Teile
Herz : 2 Teile
Leber : 1 Teil
Magen : 2 Teile

Darm : 4 Teile
Niere : 1 Teil
Männliche Geschlechtsorgane: 4 Teile
Weibliche Geschlechtsorgane: 2 Teile
Embryo: 1 Teil
Weibliche Brustkorbseite: 1 Teil
Torso: 1 Teil

KOPF

1 Stirnbein - Stirnhöhle
2 Keilbein
3 Schläfenbein
4 Scheitelbein
5 Hinterhauptbein
6 Obere Nasenmuschel
7 Mittlere Nasenmuschel

8 Nasenbein
9 Untere Nasenmuschel
10 Zunge
11 Oberkiefer
12 Äußerer Gehörgang
13 Auge

QUERSCHNITT DES HALSES

14 Rückenmark	22 Langer Halsmuskel
15 Riemenmuskel des Halses	23 Kopfwender
16 Vierter Halswirbel	24 Zungenbein
17 Schließmuskel	25 Halbdornmuskel des Kopfes
18 Rachen	26 Bandscheibe zwischen Wirbel C3 und C4
19 Schildknorpel	27 Innerer Skalenusmuskel
20 Riemenmuskel des Kopfes	28 Querfortsatz
21 Trapezmuskel	

GEHIRN

- 29 Stirnlappen
- 30 Scheitellappen
- 31 Hinterhautlappen
- 32 Schläfenlappen
- 33 Kleinhirn

QUERSCHNITT DES GROßHIRNS

41 Balken	51 Zirbeldrüse
42 Durchsichtige Scheidewand	52 Hintere Kommissur
43 Trigonum	53 Vierhügelplatte
44 Vierter Ventrikel	54 Cerebrales Aquädukt
45 Hirnschenkel	55 Vierter Ventrikel
46 Brücke	56 Zwischenhirnverbindung
47 Verlängertes Mark	57 Sehstrahlung
48 Kleinhirn	58 Hypothalamus
49 Sehnervkreuzung	59 Foramen interventriculare (MONROI)
50 Hypophysenstiel	

DER HALS

60 Schildknorpel	67 Schlüsselbeinarterie
61 Ringknorpel-Schildknorpelmuskel	68 Linke Halsschlagader
62 Schilddrüse	69 Linke Schlüsselbeinarterie
63 Luftröhrenknorpel	70 Rechte innere Drosselvene
64 Luftröhre	71 Rechte Achselvene
65 Rechte Halsschlagader	72 Linke innere Drosselvene
66 Schilddrüsenarterie	73 Linke Achselvene

WEIBLICHE BRUSTKORBSEITE

74 Brustbein	80 Großer Sägemuskel
75 Schwertfortsatz	81 Äußere Zwischenrippenmuskeln
76 Schlüsselbein	82 innere Zwischenrippenmuskeln
77 Rippen	83 Brustdrüse
78 Äußerer Rippenknorpel	84 Warzenhof
79 Großer Brustmuskel	85 Brustwarze

BRUSTKORB

- 86 Speiseröhre
- 87 Luftröhre
- 88 Gabelung der Luftröhre
- 89 Rechter Hauptbronchus
- 90 Linker Hauptbronchus

RECHTER LUNGENFLÜGEL

- 91 Oberer Lappen
- 92 Mittlerer Lappen
- 93 Unterer Lappen

LINKER LUNGENFLÜGEL

- 94 Oberer Lappen
- 95 Unterer Lappen

DAS HERZ

- | | |
|--|-----------------------------------|
| 96 Rechte Herzkammer | 110 Rechter Ast der Lungenarterie |
| 97 Linke Herzkammer | 111 Linker Ast der Lungenarterie |
| 98 Rechtes Herzohr | 112 Rechte Lungenvenen |
| 99 Linkes Herzohr | 113 Linke Lungenvenen |
| 100 Sulcus interventricularis anterior | 114 Untere Hohlvene |
| 101 Sulcus ventricularis posterior | 115 Rechter Vorhof |
| 102 Aufsteigender Teil der Aorta | 116 Rechte Herzkammer |
| 103 Aortenbogen | 117 Pulmonalklappe |
| 104 Arm-Kopfschlagader | 118 Trikuspidalklappe |
| 105 Linke Halsschlagader | 119 Linker Vorhof |
| 106 Linke Schlüsselbeinarterie | 120 Linke Herzkammer |
| 107 Obere Hohlvene | 121 Aortenklappe |
| 108 Lungenarterie | 122 Mitralklappe |
| 109 Sinus coronarius | 123 Zwerchfell |

BAUCHRAUM

- | | |
|---------------------------------------|-------------------------------|
| 124 Leber, rechter Lappen | 138 Große Magenkurvatur |
| 125 Leber, linker Lappen | 139 Kleine Magenkurvatur |
| 126 Leberband, sichelförmig oder rund | 140 Magenpfortner |
| 127 Dreieckband rechts | 141 Bauchspeicheldrüse |
| 128 Dreieckband links | 142 Zwölffingerdarm |
| 129 Untere Hohlvene | 143 Leerdarm-Krummdarm |
| 130 Spiegellappen | 144 Aufsteigender Dickdarm |
| 131 Pfortader | 145 Querverlaufender Dickdarm |
| 132 Leberschlagader | 146 Absteigender Dickdarm |
| 133 Gallenblase | 147 Blinddarm |
| 134 Gallenblasengang | 148 Wurmfortsatz |
| 135 Leber- und Gallenblasengang | 149 Sigmoid |
| 136 Gemeinsamer Lebergang | 150 Netz |
| 137 Mageneingang (Cardia) | 151 Milz |

Zweigeschlechtlicher menschlicher Torso (Classic-Qualität) - Best.- Nr. 2009554

152 Bauchschlagader	160 Rechte Niere
153 Hohlvene	161 Linke Niere
154 Hüftschlagader	162 Nierenrinde
155 Hüftvene	163 Nierenmark
156 Nierenvene	164 Nierenbecken
157 Nierenschlagader	165 Harnleiter
158 Rechte Nebennierenkapsel	166 Rektum
159 Linke Nebennierenkapsel	

WEIBLICHE GESCHLECHTSORGANE

167 Große Schamlippen	181 Äußerer Anusschließmuskel
168 Kleine Schamlippen	182 Innerer Anusschließmuskel
169 After	183 Rectumampulle
170 Klitoris	184 Kohlrausch-Falte
171 Harnblase	185 Vagina
172 Gebärmutter	186 Gebärmutterhals
173 Rechtes Gebärmutterband	187 Harnleiterschließmuskel
174 Eileiter	188 Blasenschließmuskel
175 Eileiterfimbrien	189 Harnröhre
176 Rundes Gebärmutterband	190 Harnblase
177 Eierstock	191 Schambeinfuge
178 Schleimhautfalte der Harnblase	192 Venushügel
179 Oberer Schambeinast	193 Venengeflecht
180 Unterer Ast	194 Rückenvene der Klitoris

MÄNNLICHE GESCHLECHTSORGANE

195 Hodensack	216 Cowpersche Drüse
196 Hoden	217 Äußerer Anusschließmuskel
197 Nebenhoden	218 Innerer Anusschließmuskel
198 Penis	219 Bulbus-Cavernosus-Muskel
199 Eichel	
200 Aufrichtermuskel	
201 Samenleiter	
202 Harnblase	
203 Samenbläschen	
204 Prostata	
205 Rektum	
206 After	
207 Harnleiter	
208 Schambeinfuge	
209 Penisband	
210 Schwellkörper	
211 Harnröhre	
212 Äußere Harnröhrenöffnung	
213 Eichelkranz	
214 Rückenvene	
215 Ejakulationskanal	